

Professionalism
och **ansvar**

Respekt och
ödmjukhet

Öppenhet
och **ärlighet**

Vanliga tillstånd och orala manifestationer av sjukdomar hos barn

Anja Fuchs, barntandläkare pedodonti Gävle

Tidig mjölktdandskaries



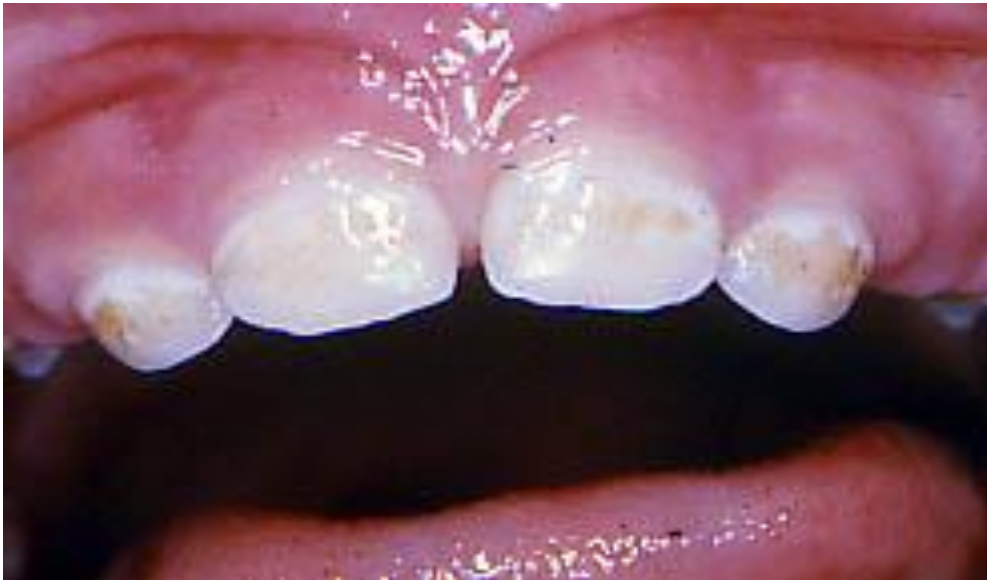

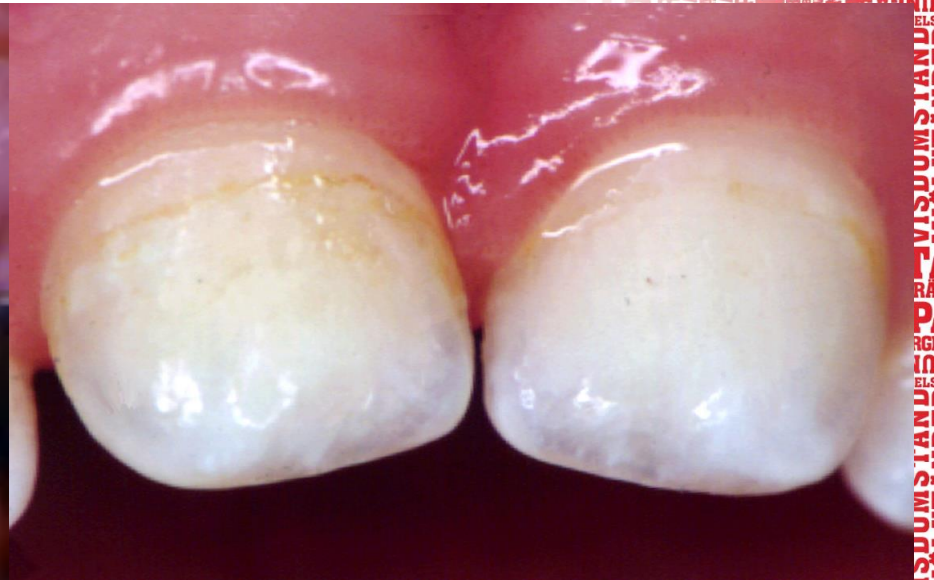

Grav karies i mjölktaandsbettet



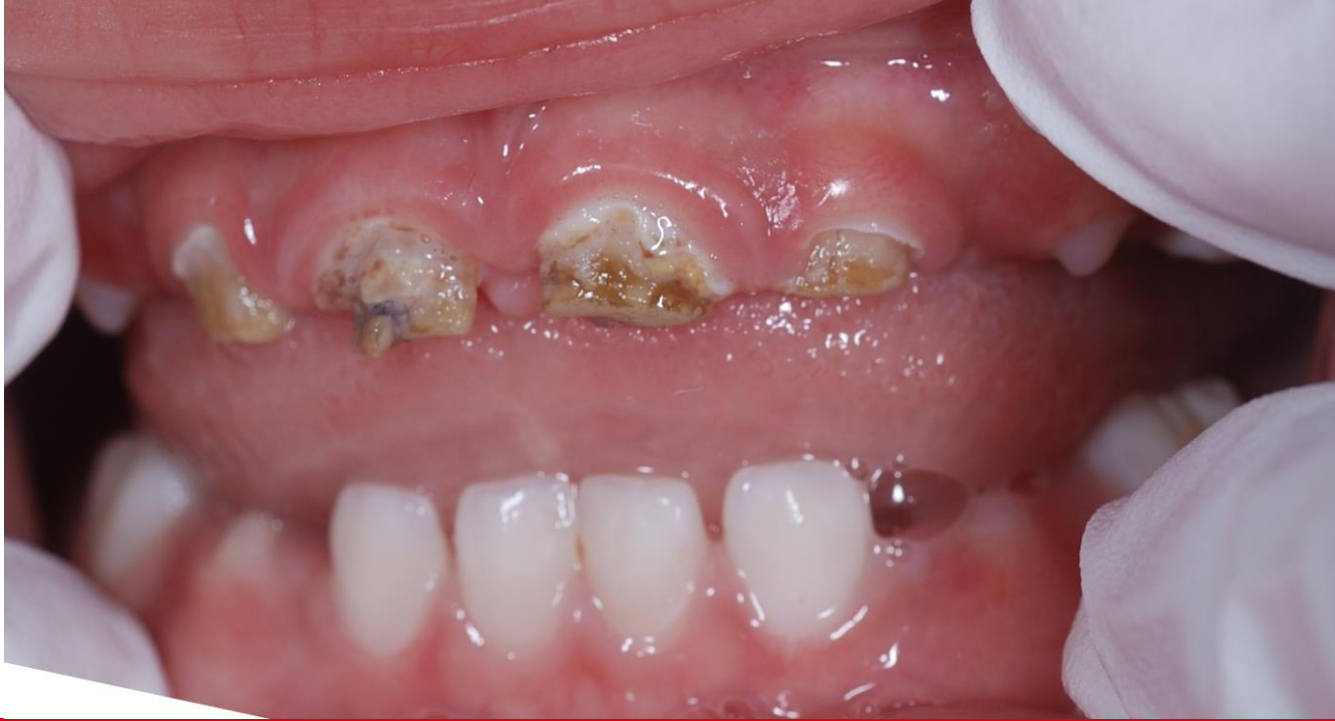

Beläggning orsakad av järntillskott



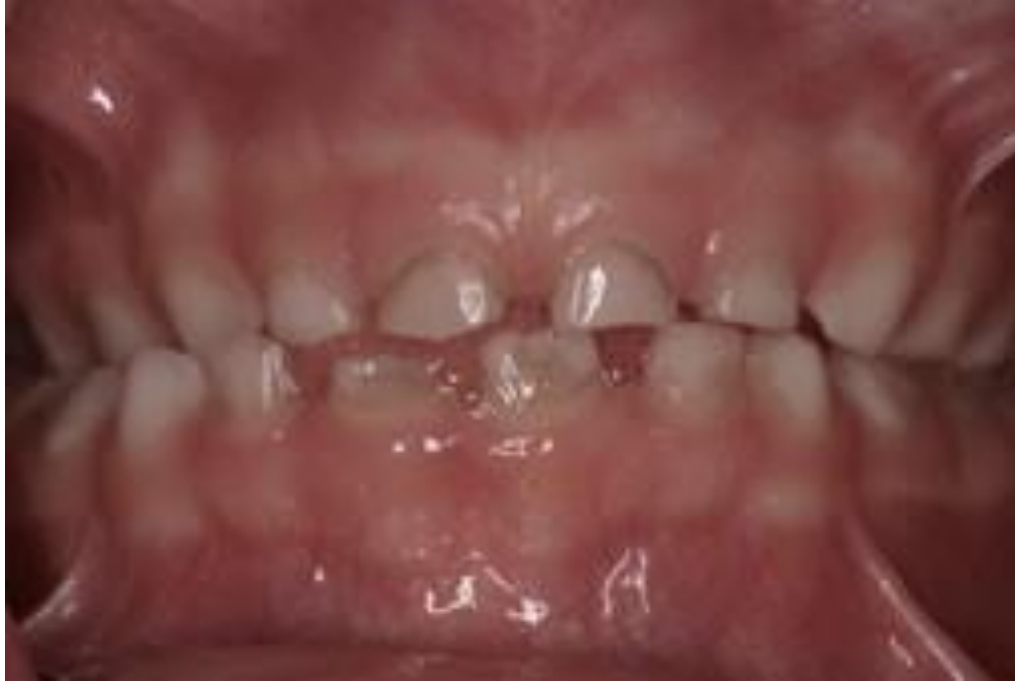

Black stains

- Vanligt förekommande i mjölkttandsbettet.
- Orsakas av en särskild bakteriestam.



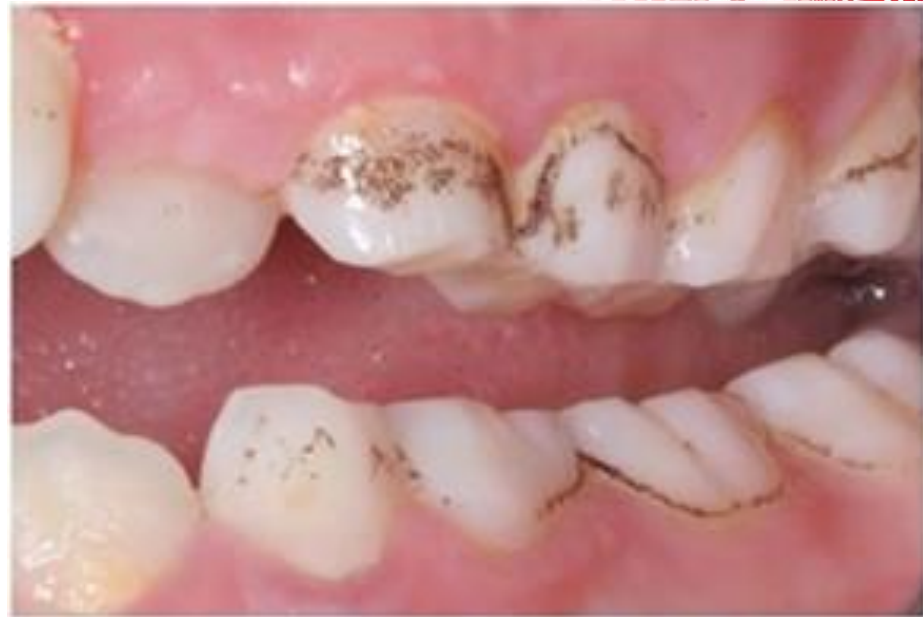

(Neo)-natala tänder



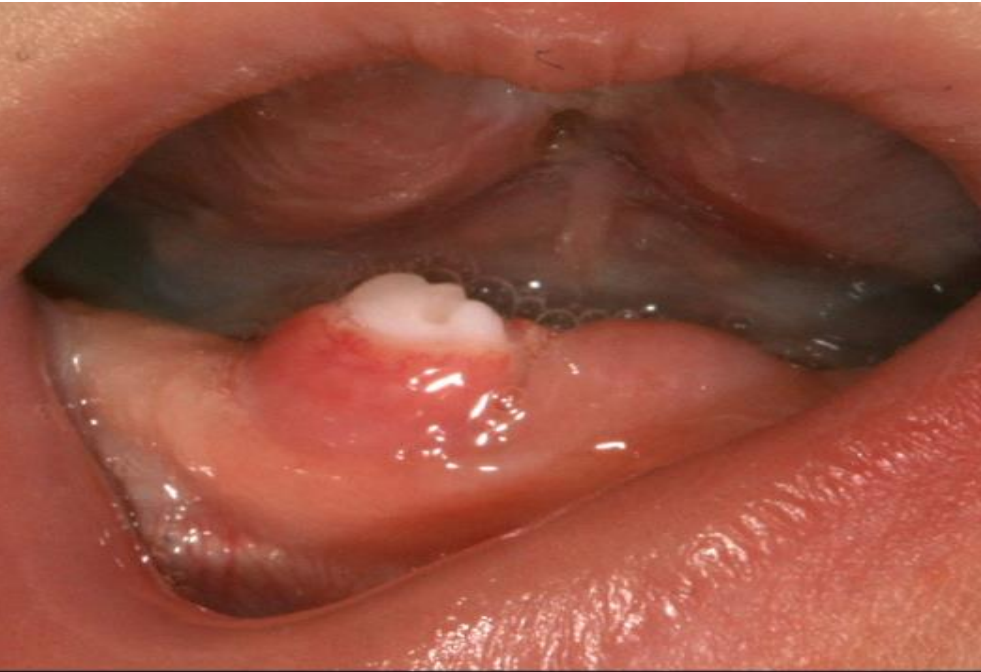

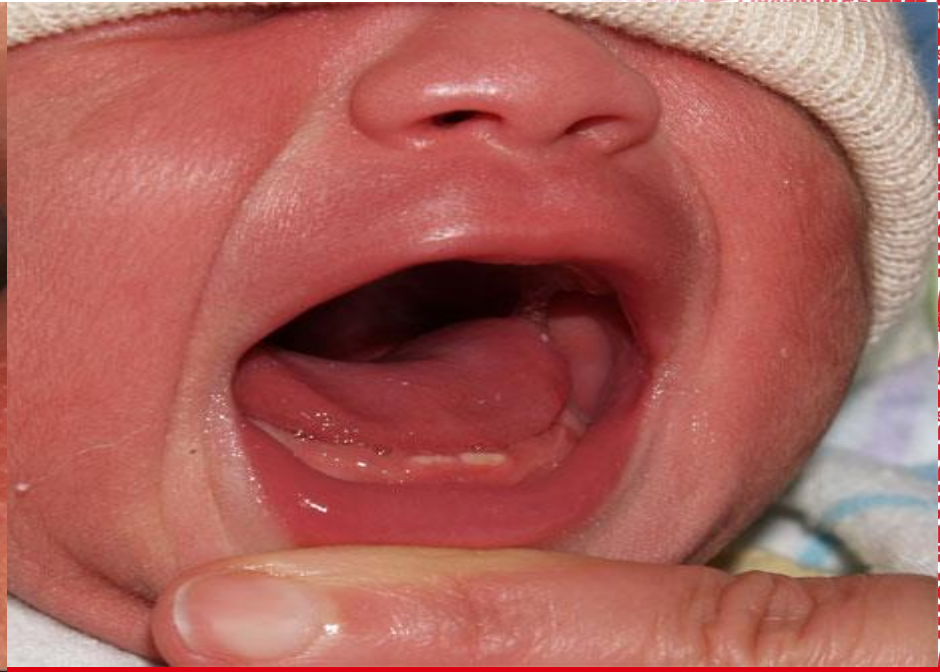

Pseudomembranös candidiasis



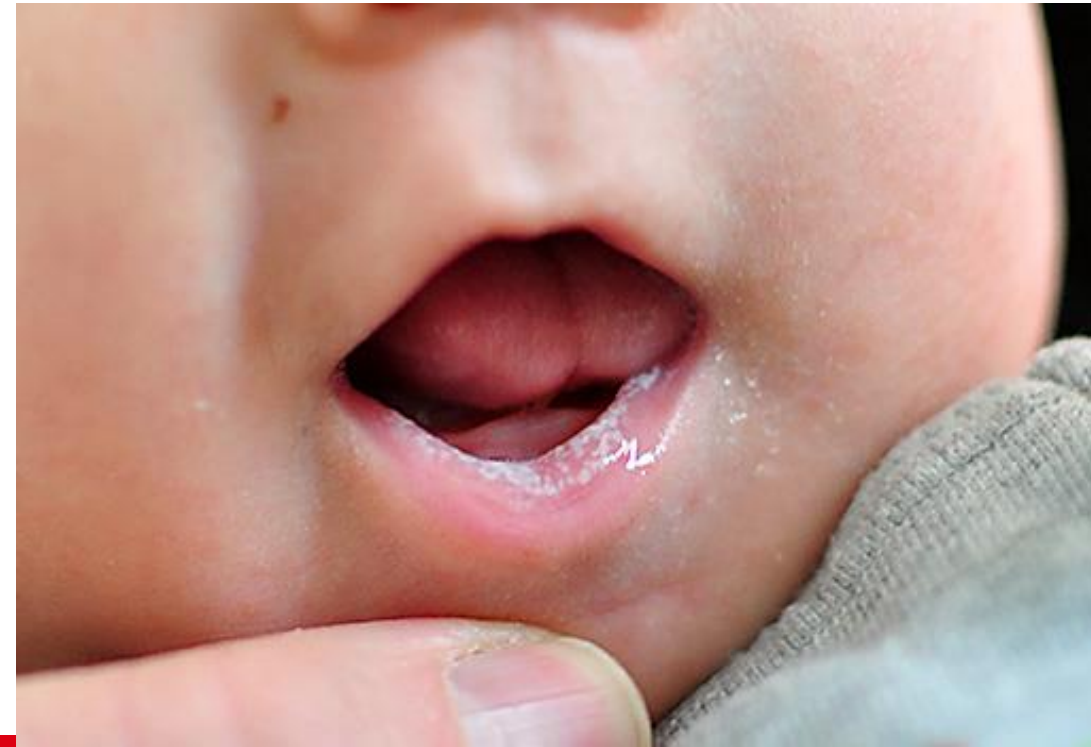

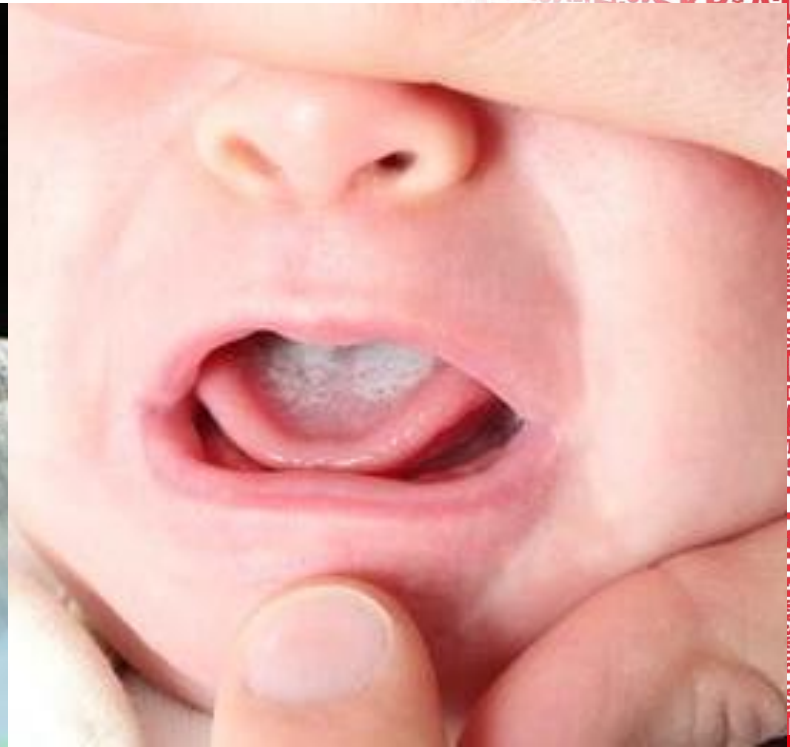

Bohns noduli = heterotopiska små salivkörtelcystor



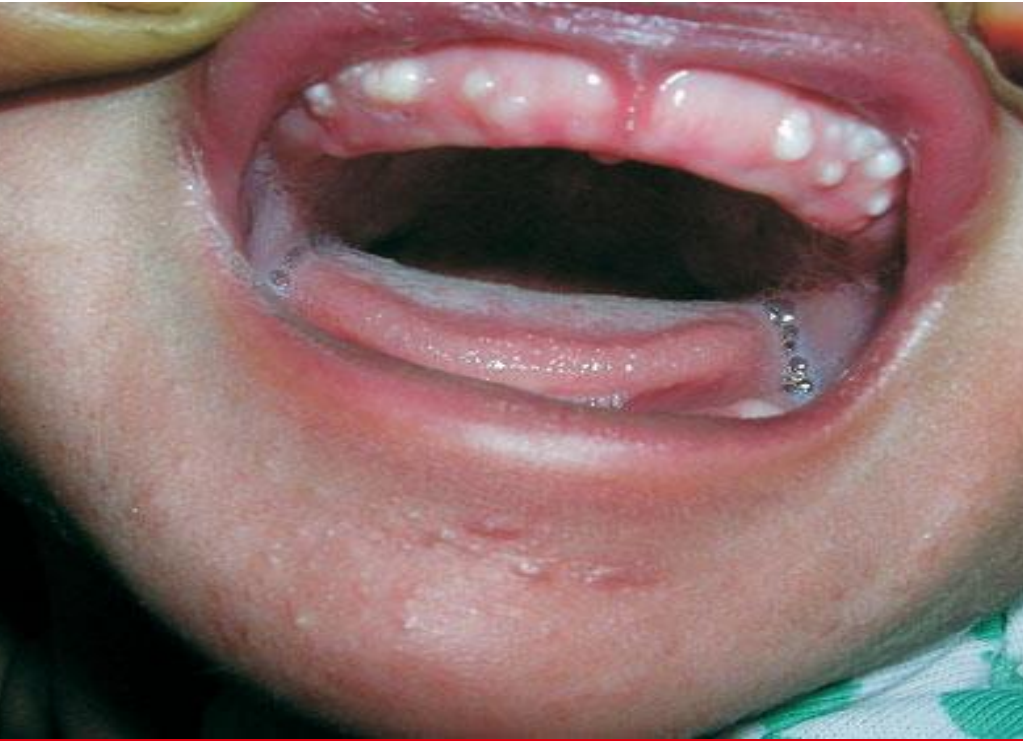

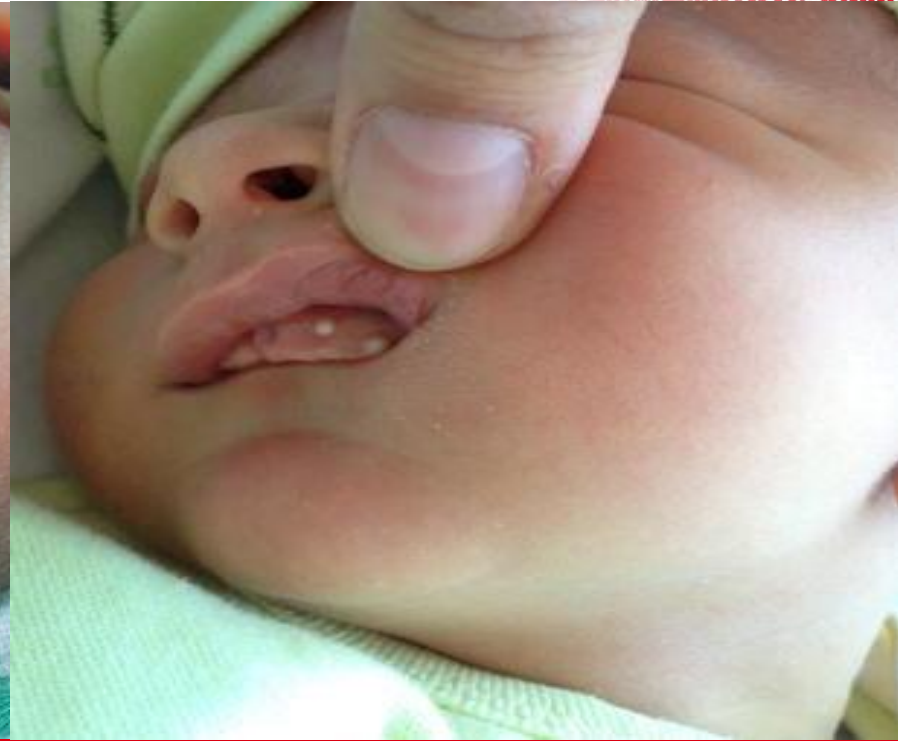

Eruptionscystor



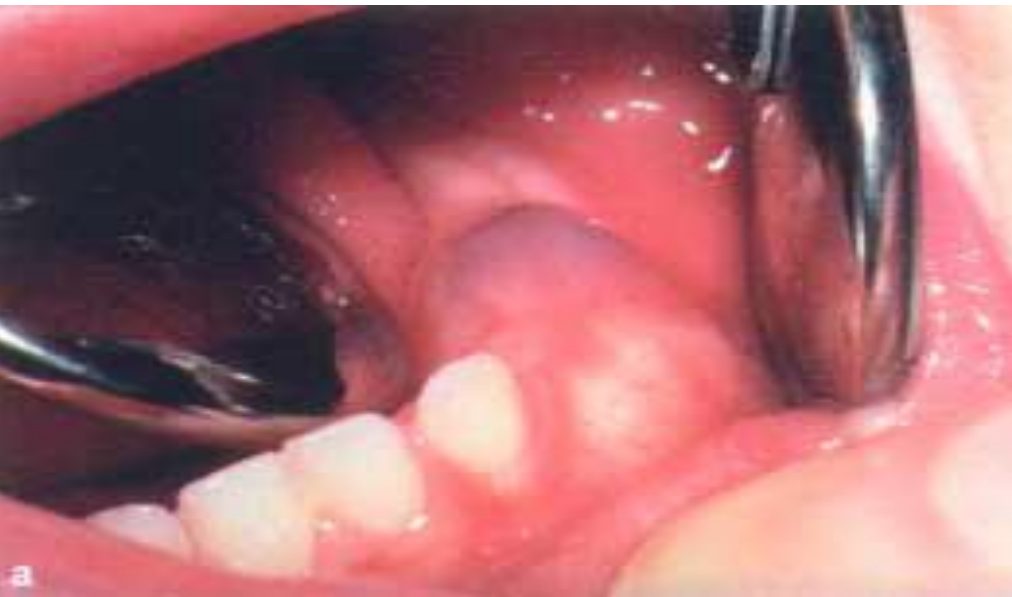

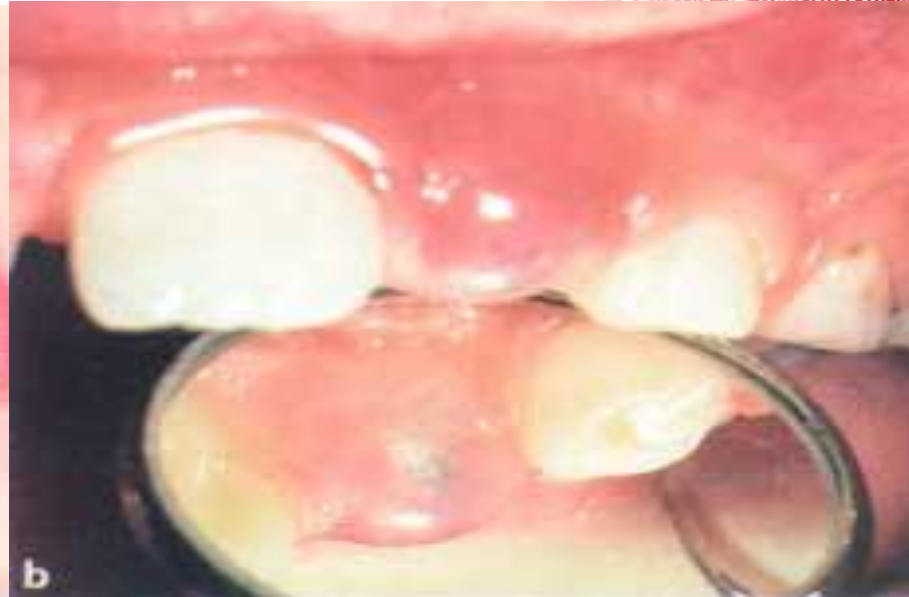

Herpetisk gingivostomatit



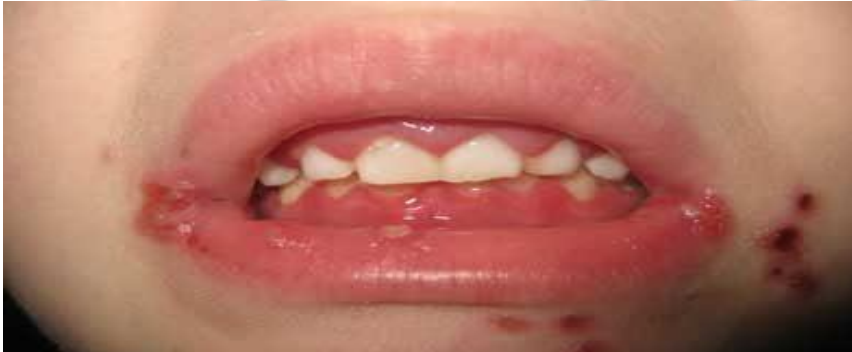

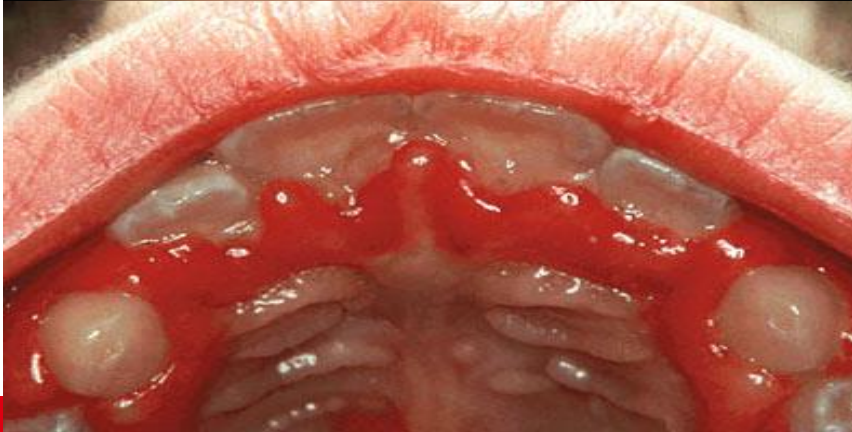

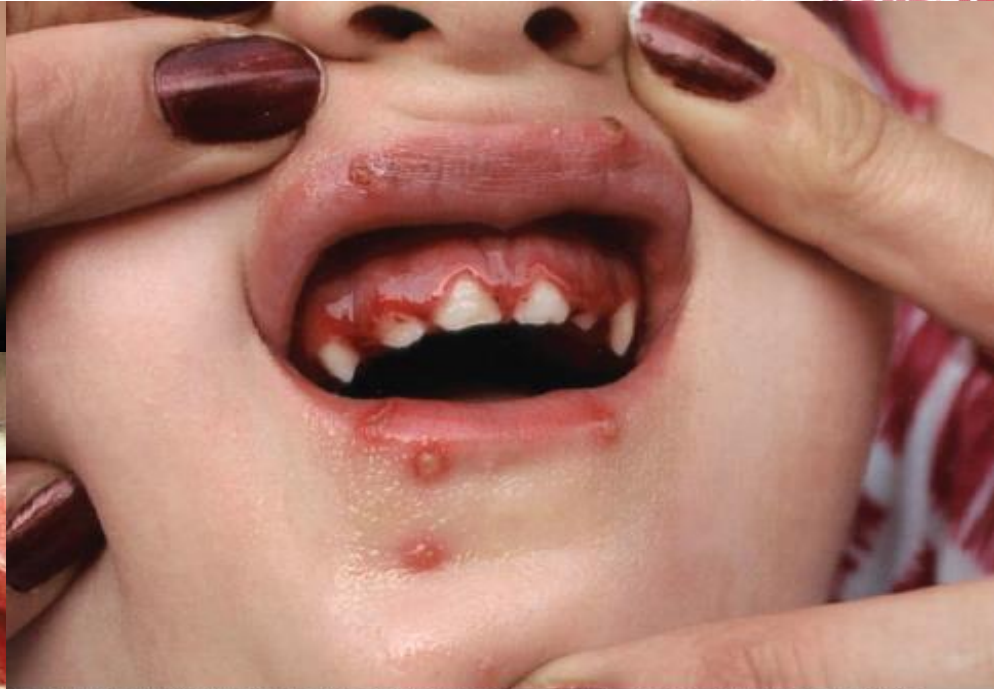

Source: Richard P. Usatine, Mindy Ann Smith, Heidi S. Chumley, Camille Sabella, E.J. Mayeaux, Jr., Elumalai Appachi: *The Color Atlas of Pediatrics*:
www.accesspediatrics.com
Copyright © McGraw-Hill Education. All rights reserved.

Oral manifestation av varicella zoster



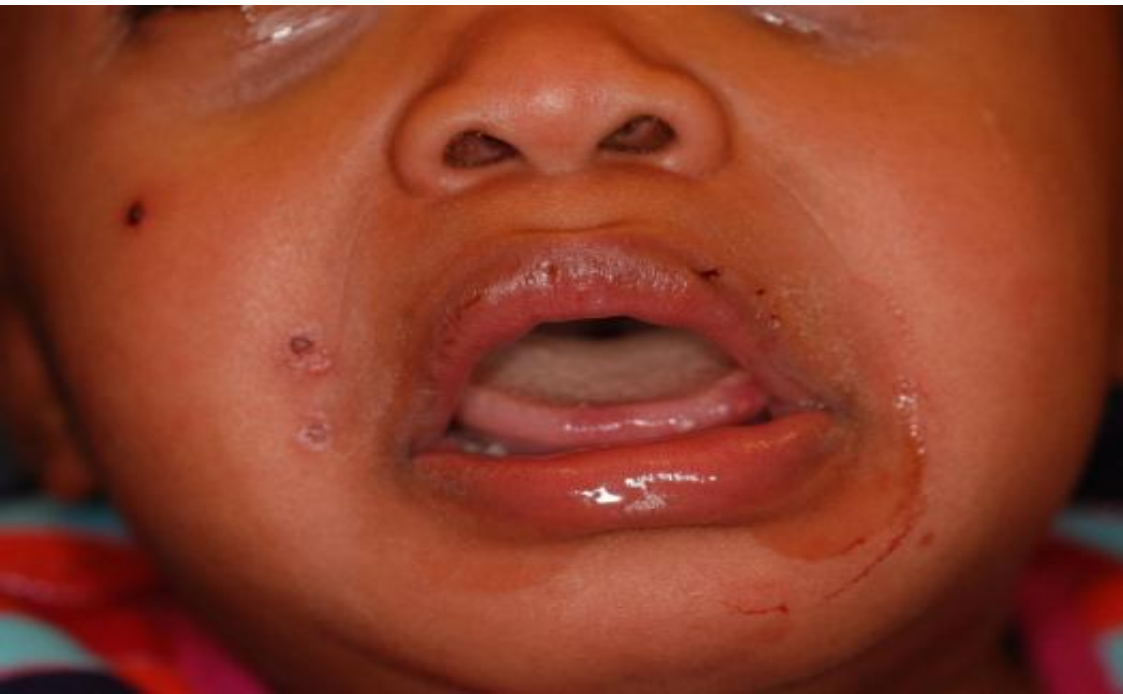

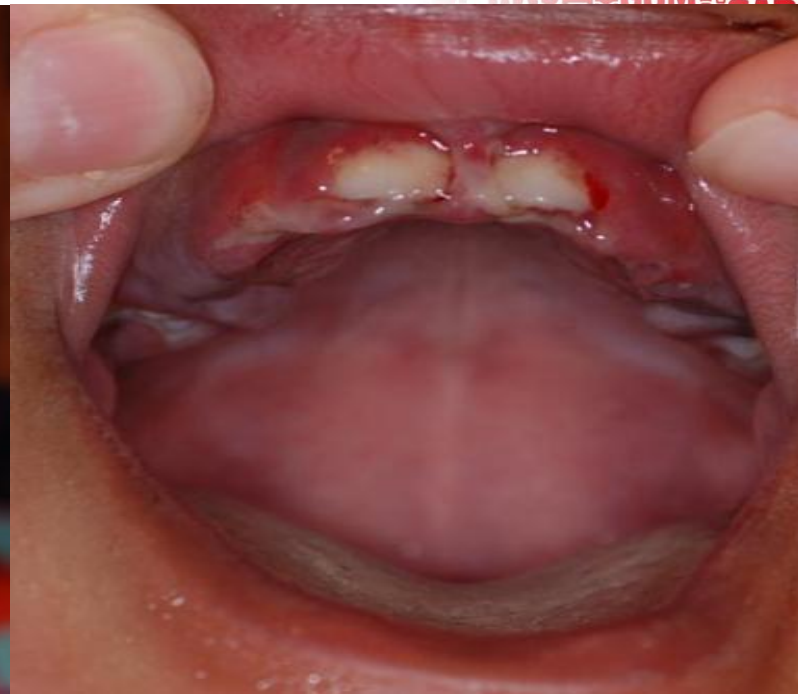

Kort läppband utan klinisk relevans





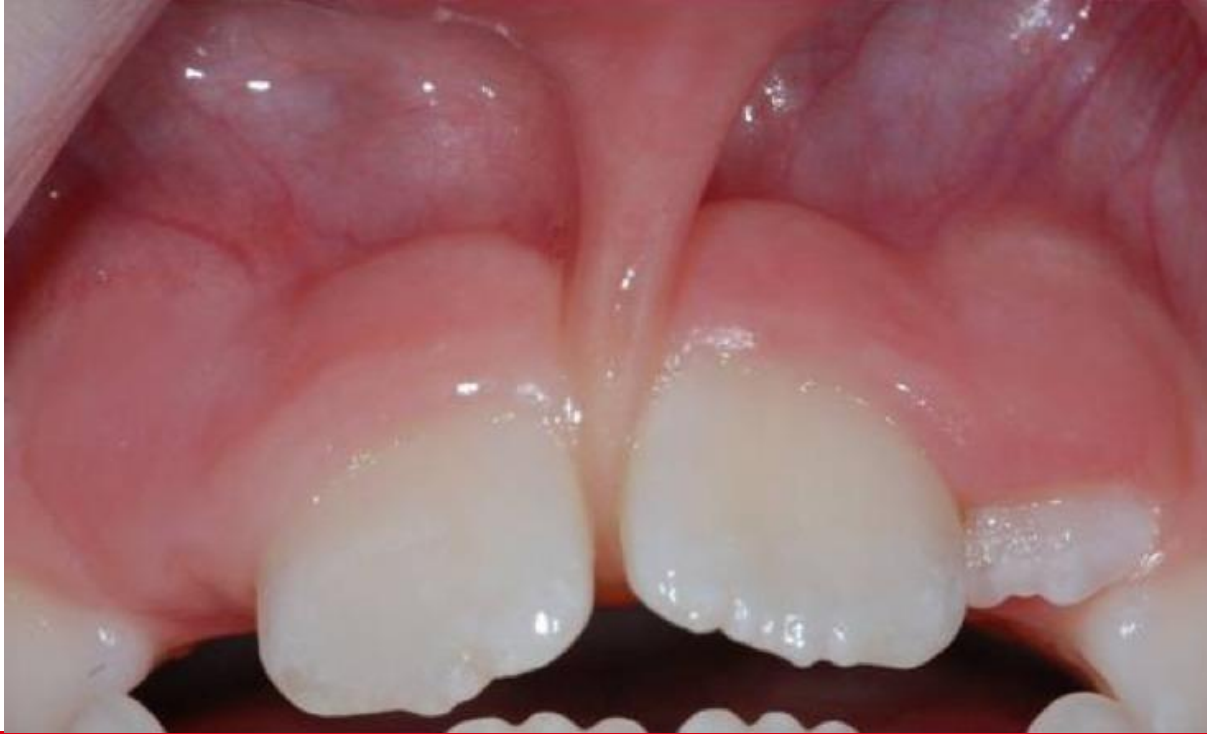

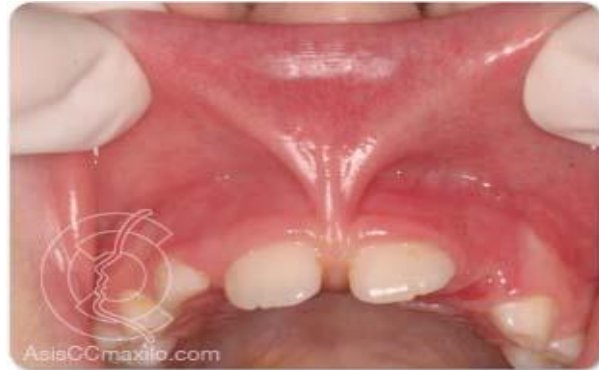

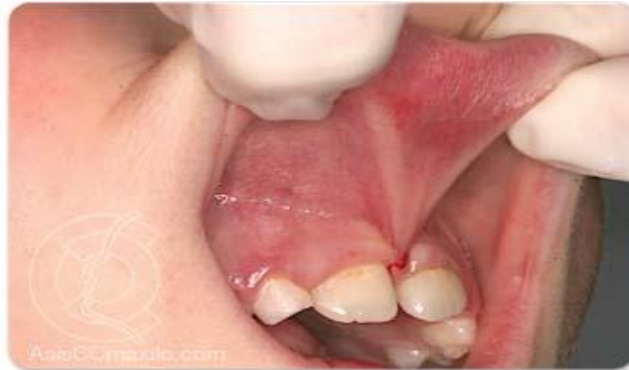

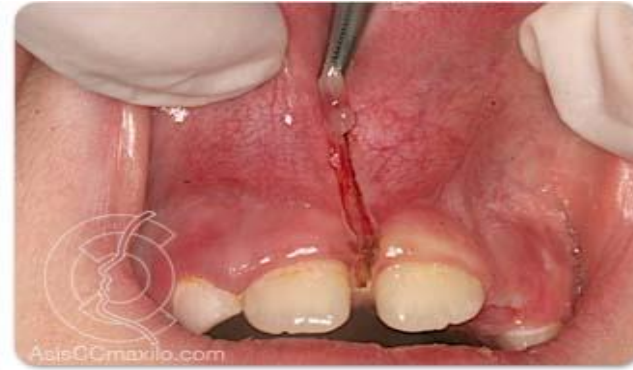

Frenillo labial superior hipertrófico de inserción baja, que produce un diastema patológico entre los incisivos centrales y una tracción importante del labio.

Iniciamos la resección del tejido presente entre los dos incisivos.



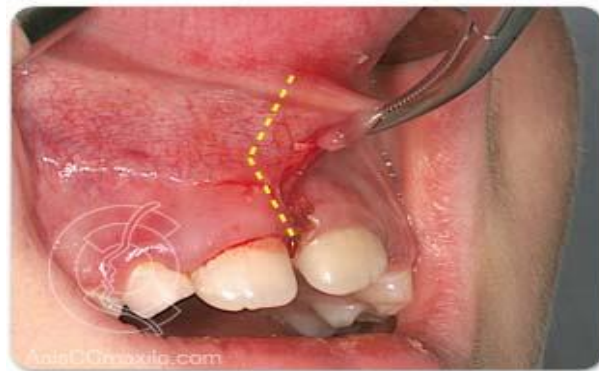

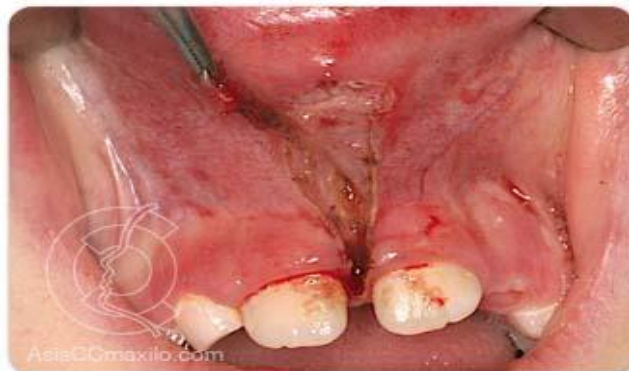

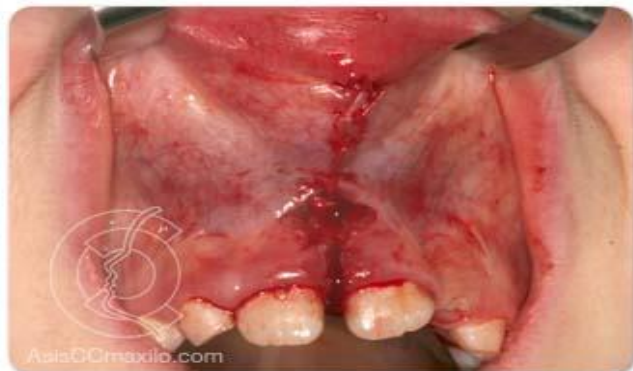

Se extirpa después el resto del tejido fibroso hasta liberar completamente el labio superior.

Herida quirúrgica suturada.

Ankyloglossi = kort tungband



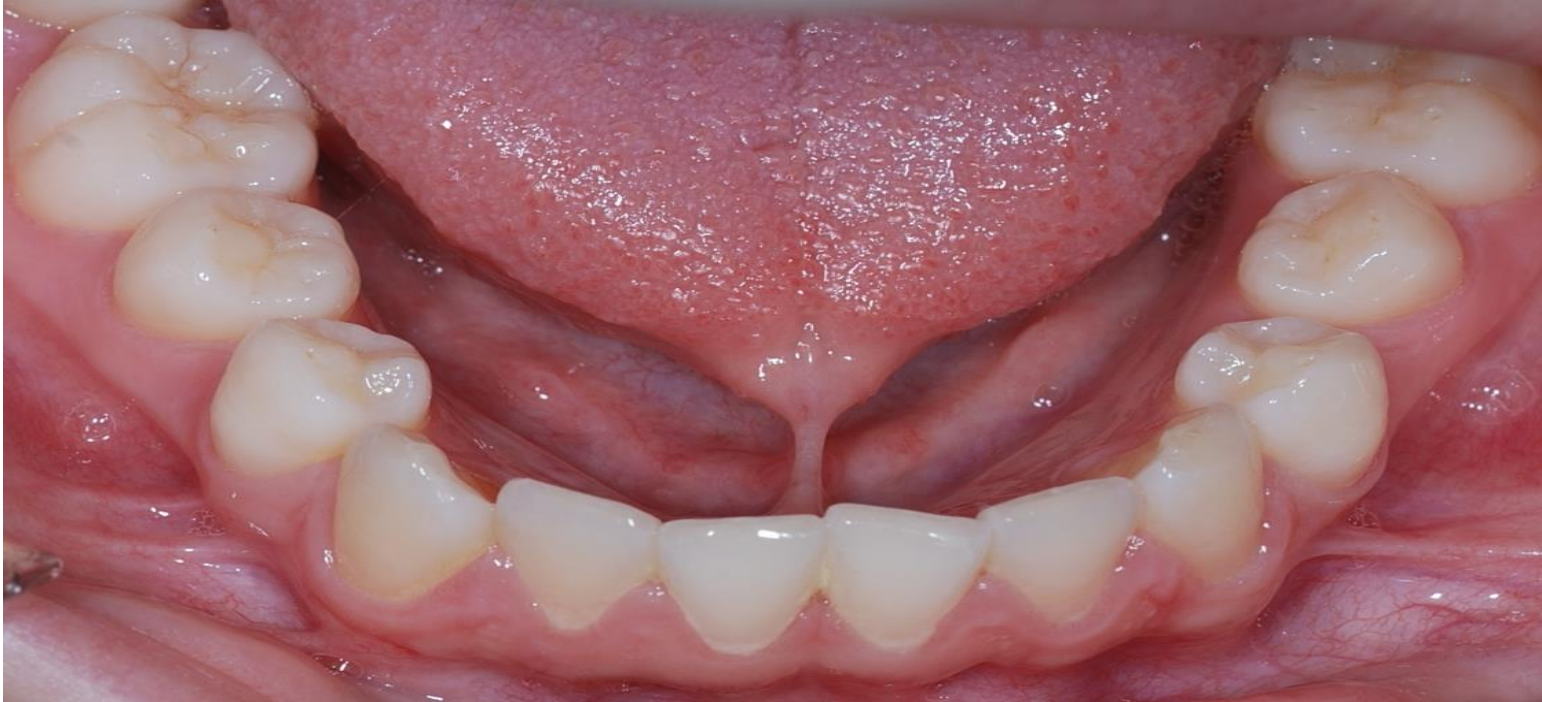

Salivretentionscysta ranula



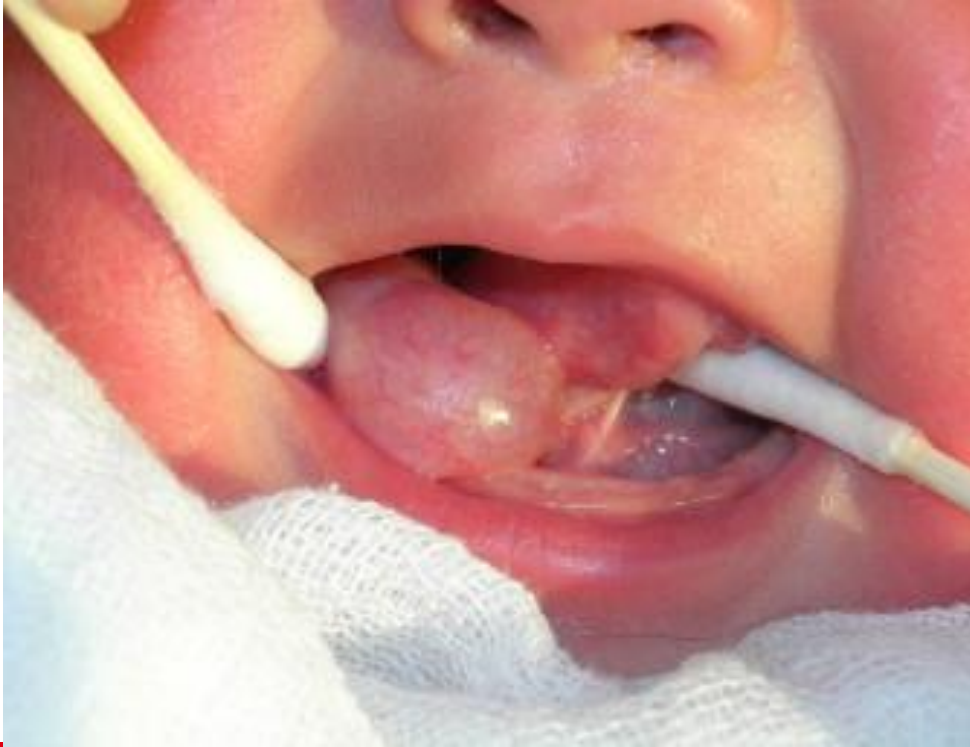

BVC Barn - salivretentionscystor



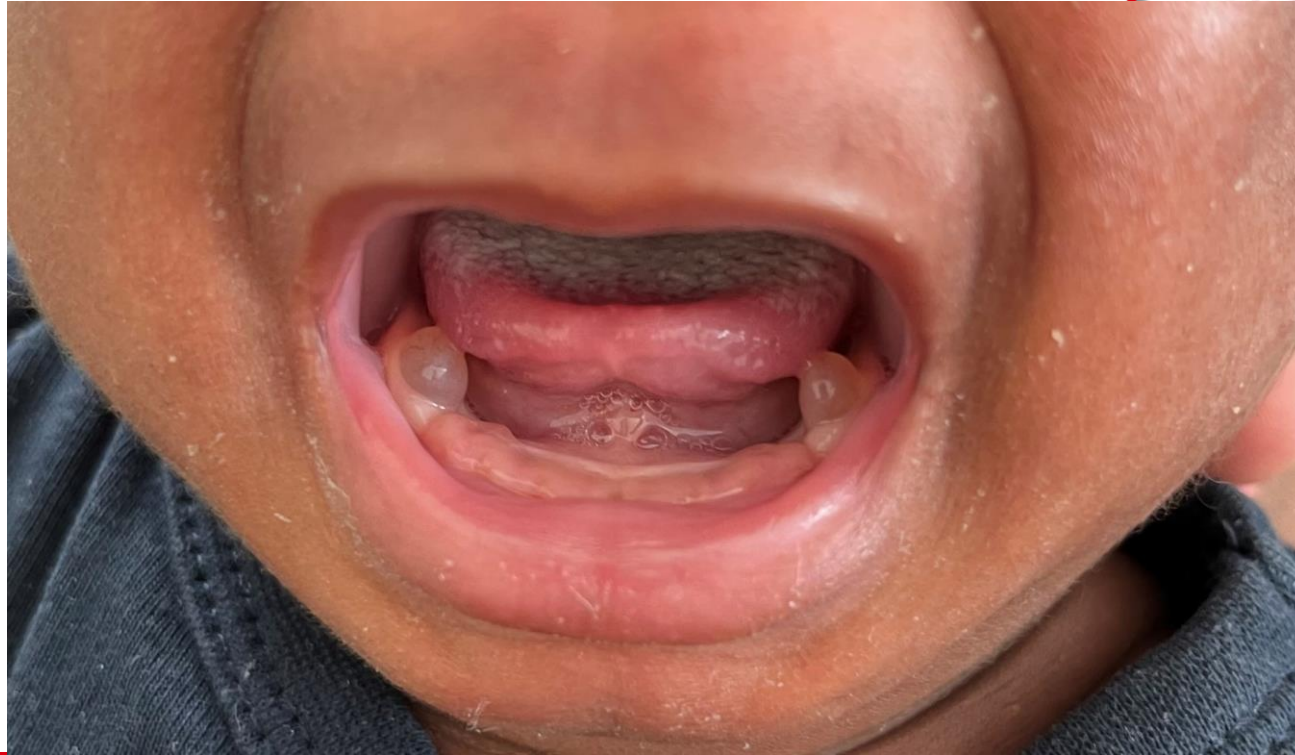

Lingua geografica



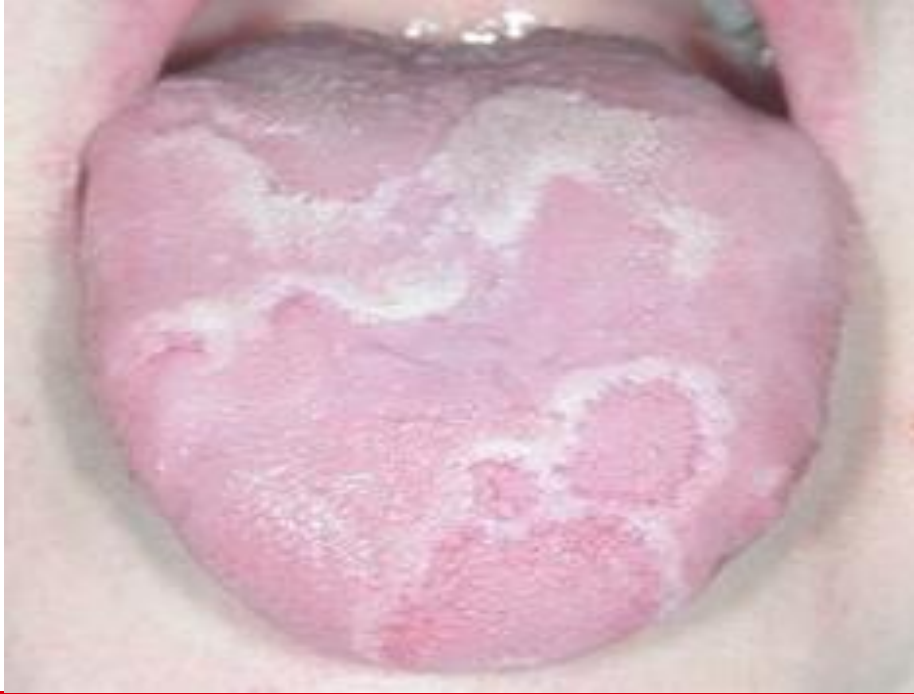

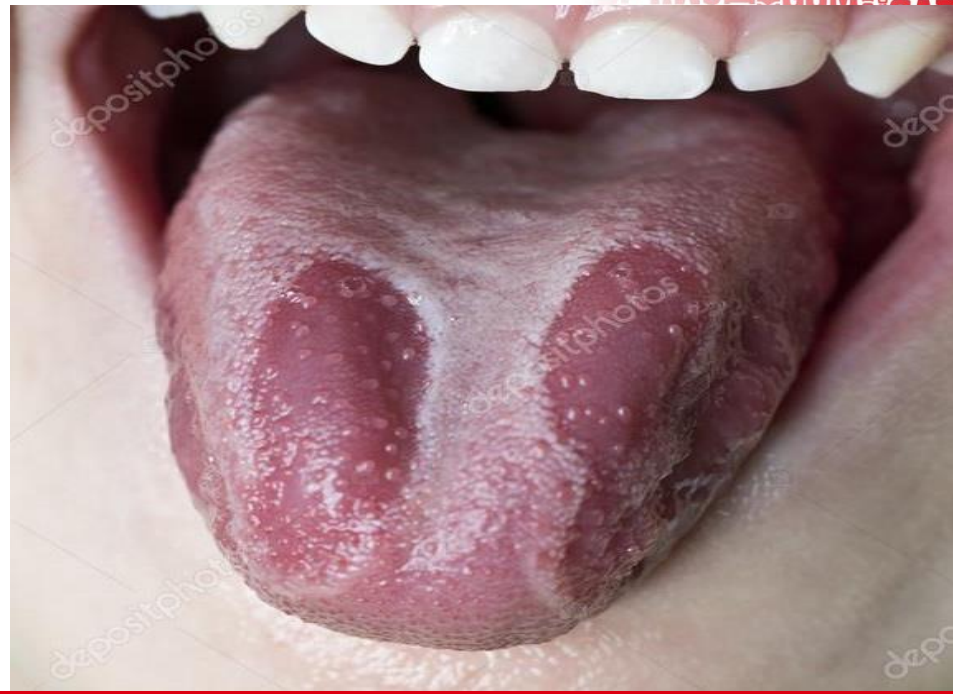

Aftös stomatit



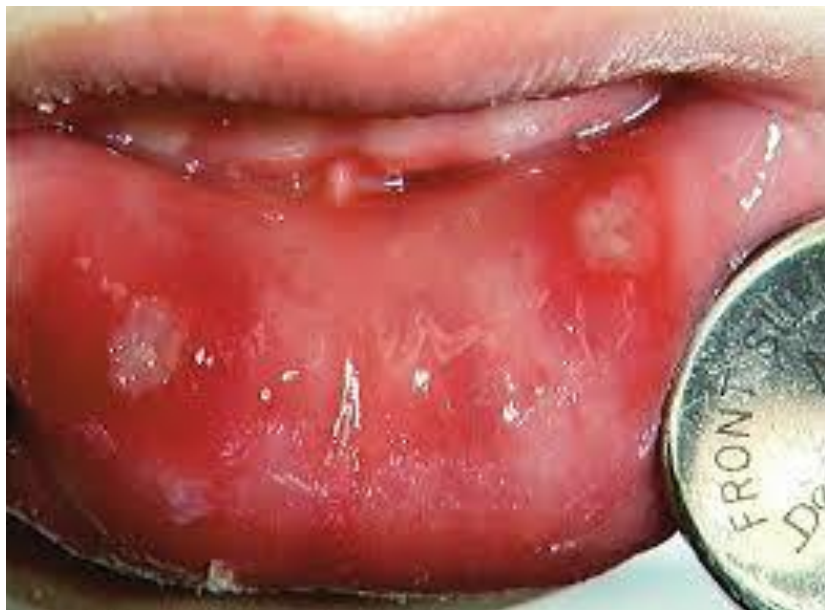

Suttons afte = major afte



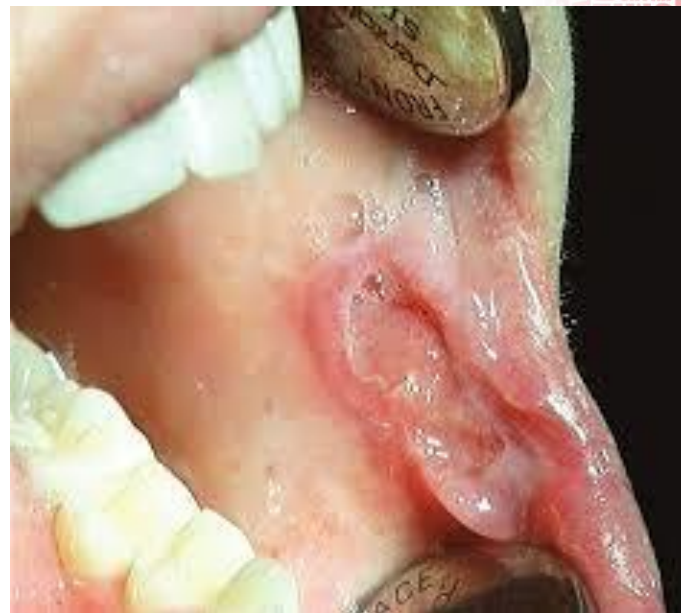

Läkemedelsrelaterad gingivahyperplasi



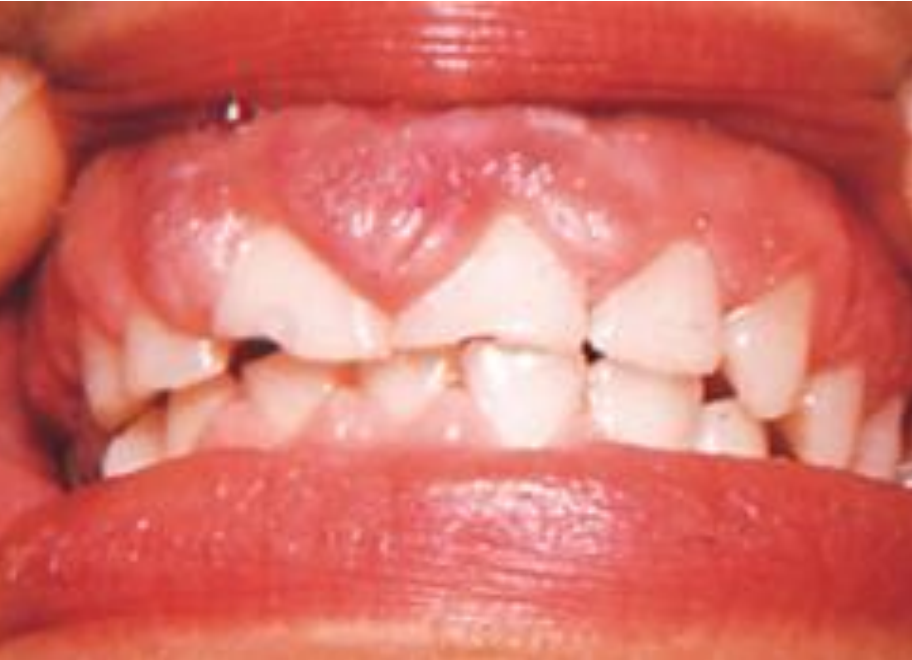

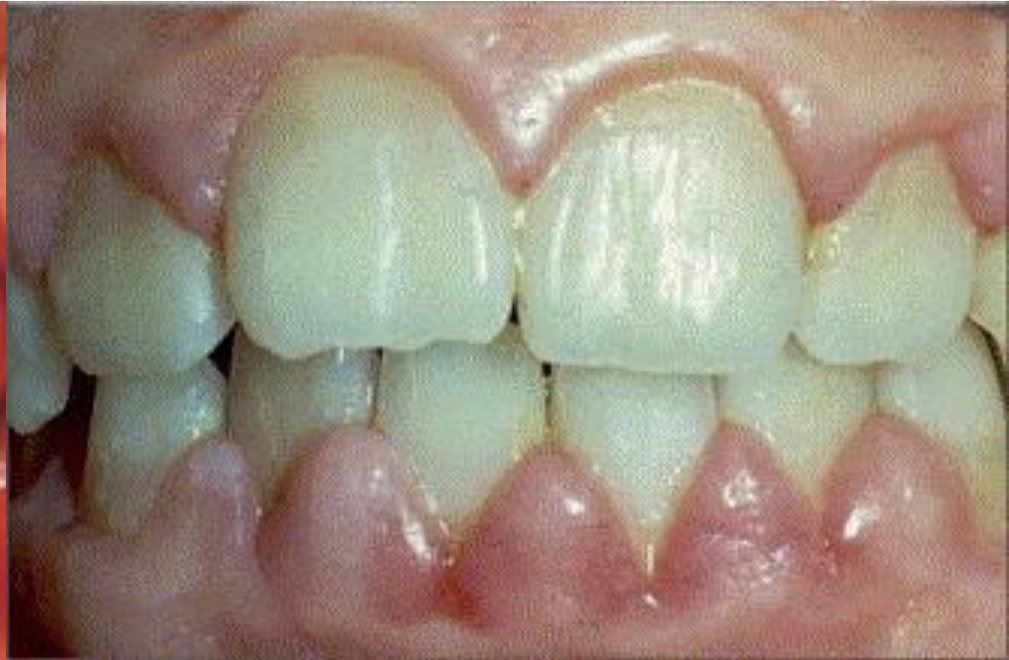

Irritationshyperplasi



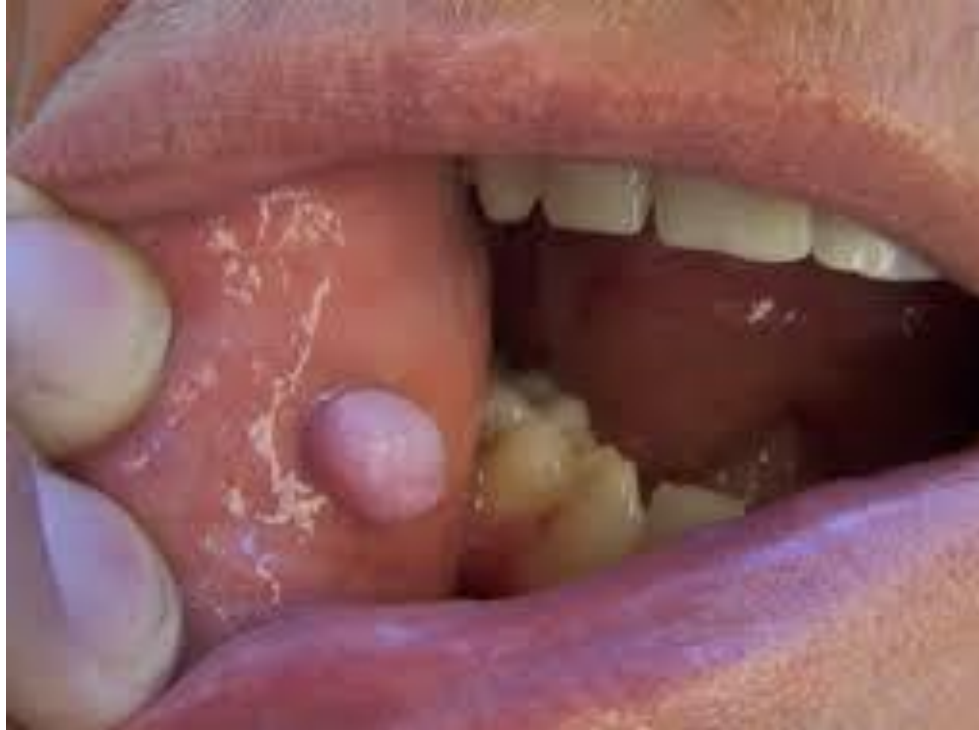

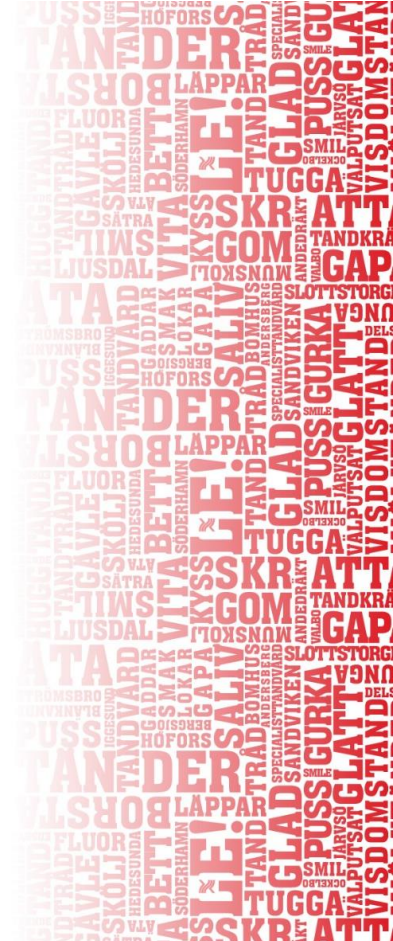

Cytostatikarelaterad gingivostomatit

